

* Delhi Police * Biology * Respiratory System *

* Respiratory System * श्वासन तंत्र *

⇒ Lungs (फेफड़ी) का अध्ययन किया जाता है। यही श्वसन का मुख्य अंग है।

⇒ Study of Lungs - Pulmanology (पुल्मनोलोजी)

⇒ हमारे Lungs एक झिल्ली में बंद होते हैं जिसे 'प्लुरल झिल्ली' कहते हैं।

⇒ Lungs में एक तरल भरा होता है जिसे Pleural liquid कहते हैं।

⇒ Lungs का Natural Colour ⇒ Pink (गुलाबी)

⇒ Black Lung Disease (काला फेफड़ा रोग) ⇒ Cement factory में कार्य करने वाले को होता है।

⇒ White Lung Disease (सफेद फेफड़ा रोग) ⇒ Cotton factory / Paper factory में कार्य करने वाले को होता है।

⇒ Lungs का वजन ⇒ 1 से 2 Kg तक होते हैं।

⇒ Cardic Notch (हृदय खांच) ⇒ Left (बाए) फेफड़े में होती है। यह (Left) थोड़ा पिचड़ा हुआ होता है क्योंकि इस दिवक हृदय जुड़ा हुआ होता है इस जगह को Cardic Notch कहते हैं।

⇒ * Trachea (वायु नाल / श्वसन नली) ⇒ Lungs से जुड़ी होती है।

* Bronchi ⇒ वायुनाल का प्राथमिक विभाजन।

* Bronchioles ⇒ वायुनाल का दूसरा विभाजन।
Bronchi का प्राथमिक विभाजन।

* Alveoli (कुपिकार) *

⇒ इन्हें फेफड़ी की ग्रियामस और सेरचनात्मक इकाई कहा जाता है।

⇒ इन्हें फेफड़ों की cell भी कहा जाता है। (Cells of lung)

⇒ गैसों का आदान प्रदान इसी के अन्दर होता है।

⇒ इनकी संरचना 'अंगूर / गुब्बारे' के समान होती है।

⇒ ये अर्धपारगम्य झिल्ली से घिरी रहती हैं।



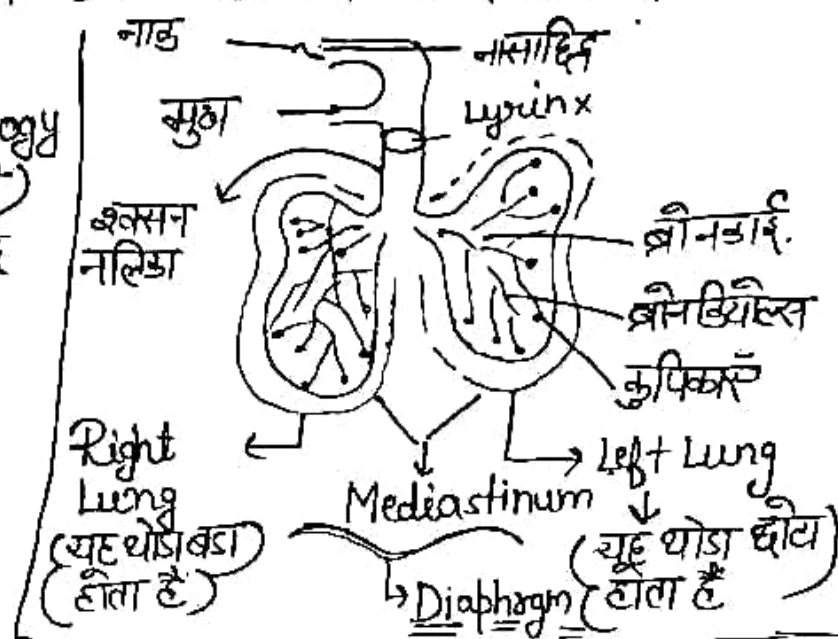

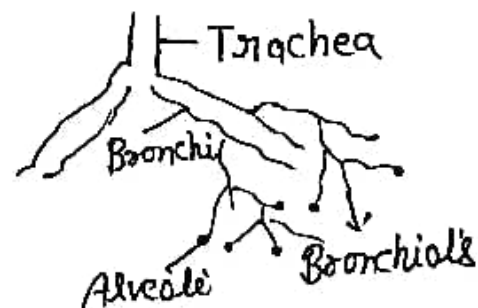

⇒ ये रक्त कणिकाएँ 1 से 1.5 million तक होती हैं।



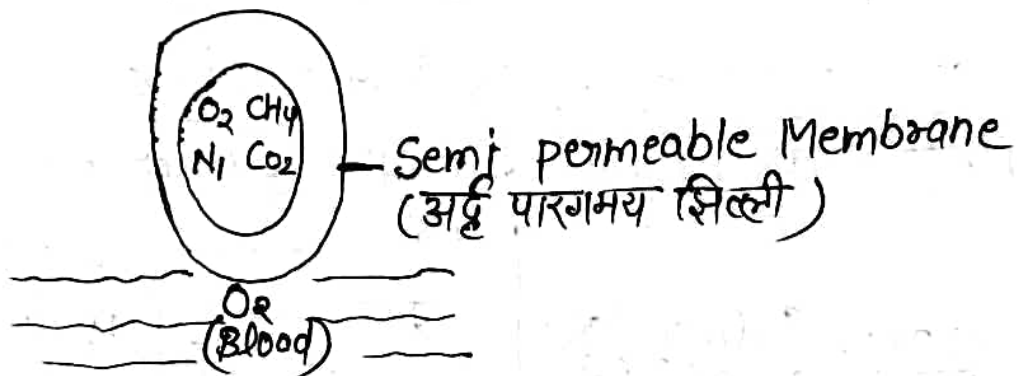

- ⇒ अर्धपारगम्य झिल्ली को मैदकर आक्सीजन रुधिर में मिल जाती है।
- ⇒ हमारे कणिकाएँ 'विसरण प्रिया' पर कार्य करते हैं। (मानव कणिकाएँ)
- ⇒ अधिक सांद्रता से कम सांद्रता की ओर चलना विसरण कहलाता है।